OTORIG®

EAR DROPS

ОТИТ,
ОТОМИКОЗА, ВЪЗПАЛЕН И ИНФЕКТИРАН ВЪНШЕН УШЕН КАНАЛ



КИСЛОРОДО-ОЗОНОТЕРАПИЯ

OZOILE® ERBAGIL PATENT Стабилни озониди 3 — БИО-ПЕРОКСИДИ

- Противо-възпалително и болкоуспокояващо
- Анти-микробно
- Регенера-тивно
- Имуно-модулиращо
- Насища с кислород



10 ml,
300 капки

ПОКАЗАНИЯ:

- ОТИТ
- ОТОМИКОЗА
- ХРОНИЧЕН ОТИТ ОТ PSEUDOMONAS AERUGINOSA (УХО НА ПЛУВЕЦА)
- ОТИТ, ПРИЧИНЕН ОТ STAPHYLOCOCCUS AUREUS
- БУЛОЗЕН ХЕМОРАГИЧЕН МИРИНГИТ
- ЕКЗЕМА НА ВЪНШНИЯ УШЕН КАНАЛ
- КЕРАТОЗА
- УШНА КАЛ
- ВЪЗПАЛЕНИЯ, ПРИЧИНЕНИ ОТ СЛУХОВИ АПАРАТИ

Съдържа

98% OZOILE®
(Стабилни озониди)

Допълнителни съставки:

Чаено дърво – антимикотични, бактерицидни и противовирусни свойства.

Ментол – аналгетичен ефект, усещане за облекчение.

НАЧИН НА ПРИЛОЖЕНИЕ И ДОЗИРОВКА

Накапете със специалния накрайник-капкомер в ушния канал, като държите главата наклонена на една страна.

Може да се използва често и за продължителни периоди.

Може да се използва от най-ранна детска възраст (над 3 мес.).

ВЪЗРАСТНИ:

3-4 капки
x 2 пъти дневно

ДЕЦА:

1-2 капки
x 2 пъти дневно









OTORIG®

КАПКИ ЗА УШИ

КИСЛОРОДО-ОЗОНОТЕРАПИЯ

OZOILE® ERBAGIL PATENT
Стабилни озониди

3 БИО-ПЕРОКСИДИ

ОТИТ,

ОТОМИКОЗА, ВЪЗПАЛЕН И ИНФЕКТИРАН ВЪНШЕН УШЕН КАНАЛ

www.ozonoterapia.bg



ПРОТИВОВЪЗПАЛИТЕЛНО, БОЛКОУСПОКОЯВАЩО И РЕГЕНЕРАТИВНО ДЕЙСТВИЕ



MedCrave — Journal of Otolaryngology-ENT Research

Research Note

New therapeutic approach with ozoile® to the EAC eczema, a chronic and annoying pathology

Abstract

The Eczema of the external auditory canal (EAC) is a challenge for the otolaryngologist and it's a pathology that can annoy the patients and, in the most extreme cases, compromise their quality of life. Hence patients with eczema of EAC are exposed to a greater number of bacterial (acute bacterial otitis externa) or fungal (otomycosis) infections. The therapies proposed as of now for chronic eczematous external otitis (more than 3 months) are empirical. The most widely used drugs in this condition are topical corticosteroids which unfortunately can lead to dehydration of the skin, hypotropism with a reduction in their effectiveness over time

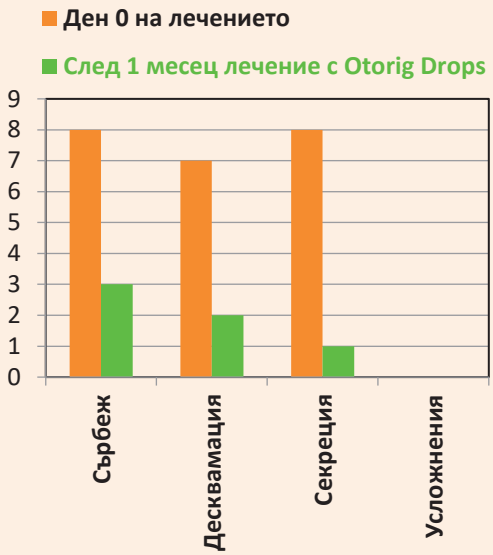
Volume 12 Issue 1 - 2020

Domenico Di Maria
ENT Department, San Pio Hospital, Italy

Correspondence: Domenico Di Maria, ENT Department, "San Pio" Hospital, Benevento, Tel 3475338307, Italy, Email domenicdimaria@gmail.com

Received: January 14, 2019 | Published: January 22, 2019





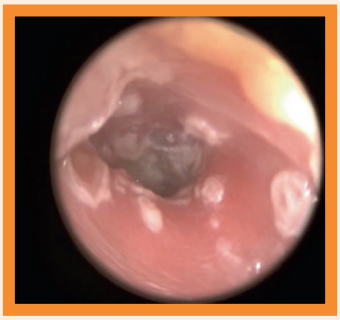
- **60 пациенти, страдащи от хроничен екзематозен външен отит**
- **Лечение: 5 капки Otorig®** на ухо сутрин и вечер в продължение на 1 месец
- **Резултати:**
  - намаляване на сърбежа с 62,5%
  - намаляване на десквамацията със 72%
  - намаляване на секретите с 80%
  - пълна липса на странични ефекти

АНТИМИКРОБНО – БАКТЕРИЦИДНО, ФУНГИЦИДНО, ВИРУСТАТИЧНО



Arcangeli, F., Lotti, T. M. (ed.). *Клинични случаи в дерматологията в ранна педиатрична възраст*. Springer, 2022. стр. 17-20

Фиг.1 Ото-ендоскопско изображение на ляво ухо – отомикоза (C.albicans)





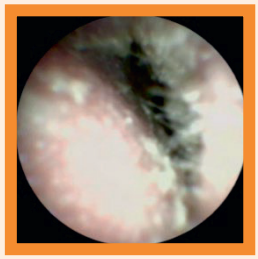
Фиг.2 Пълно клинично възстановяване след 3 седмици (21 дни) терапия с Otorig drops



Намаляване на растежа на изследваните щамове (%), In vitro, University of Pavia				
Време (часове)	4 часа	12 часа	24 часа	48 часа
проба	OZOILE	OZOILE	OZOILE	OZOILE
Staphylococcus aureus	99,07	99,99	99,70	99,70
Staphylococcus epidermidis	99,99	99,99	99,99	99,99
Pseudomonas Aeruginosa	99,99	99,99	98,99	98,99
Candida albicans	99,99	99,99	99,99	99,99
Candida glabrata	99,99	99,99	99,99	99,99
Escherichia Coli	96,40	99,99	98,20	98,20
Streptococcus agalactiae	48.75	99,99	99,99	99,99

Клиничен случай: Отит, причинен от Staphylococcus aureus

Фиг.1 преди лечението





Фиг.2 след 10 дни терапия с Otorig drops



Пълно клинично възстановяване след 21 дни терапия с Otorig® drops